

症例の概要

ID：10050

主訴：上前歯が出ている；上下の歯にがたつきがある

性別：男性

年齢：19歳

検査日：2025年4月30日（水）

矯正治療開始日：2025年6月11日（水）

特記事項：CO (end-on class2) ≠ CR (likely class1)

(ex.歯ぎしり、食いしばり、顎関節症、顎偏位、補綴歯、欠損歯 etc.)

顔貌評価

19歳男性

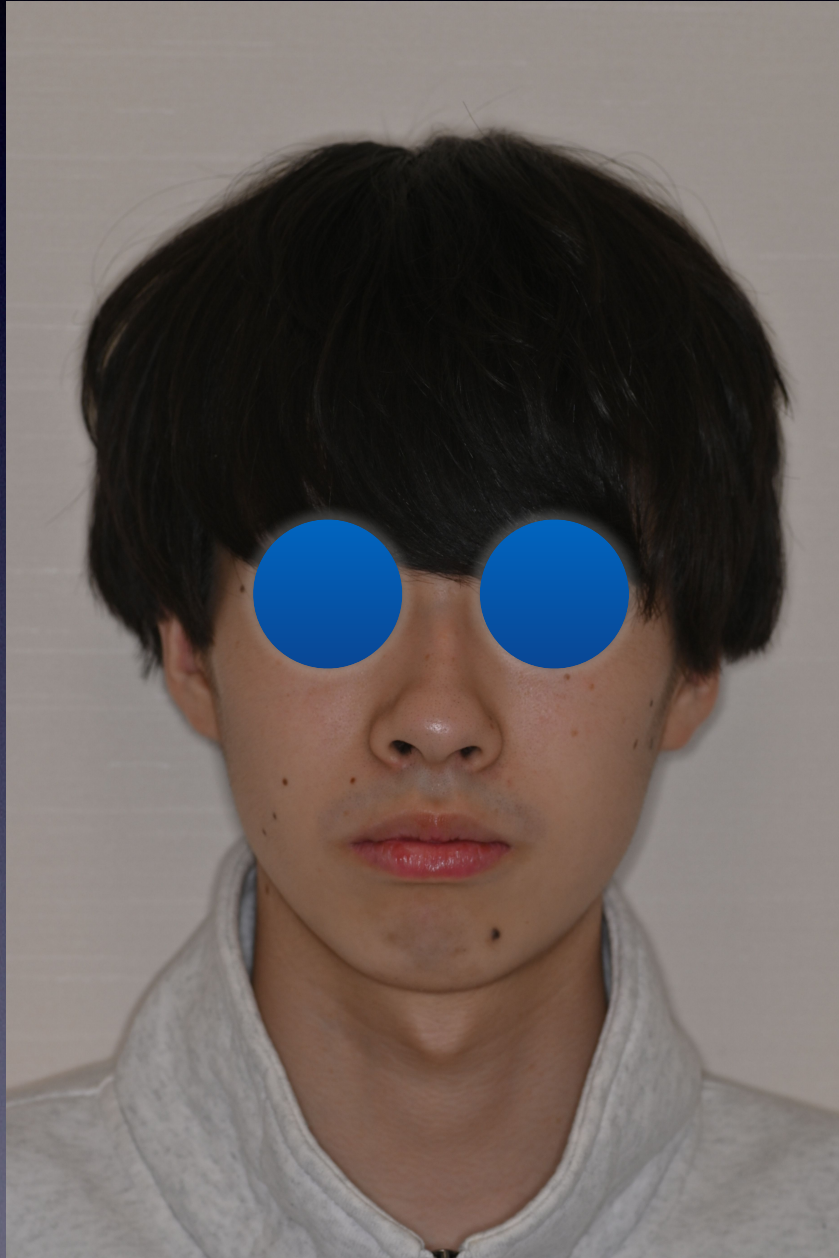

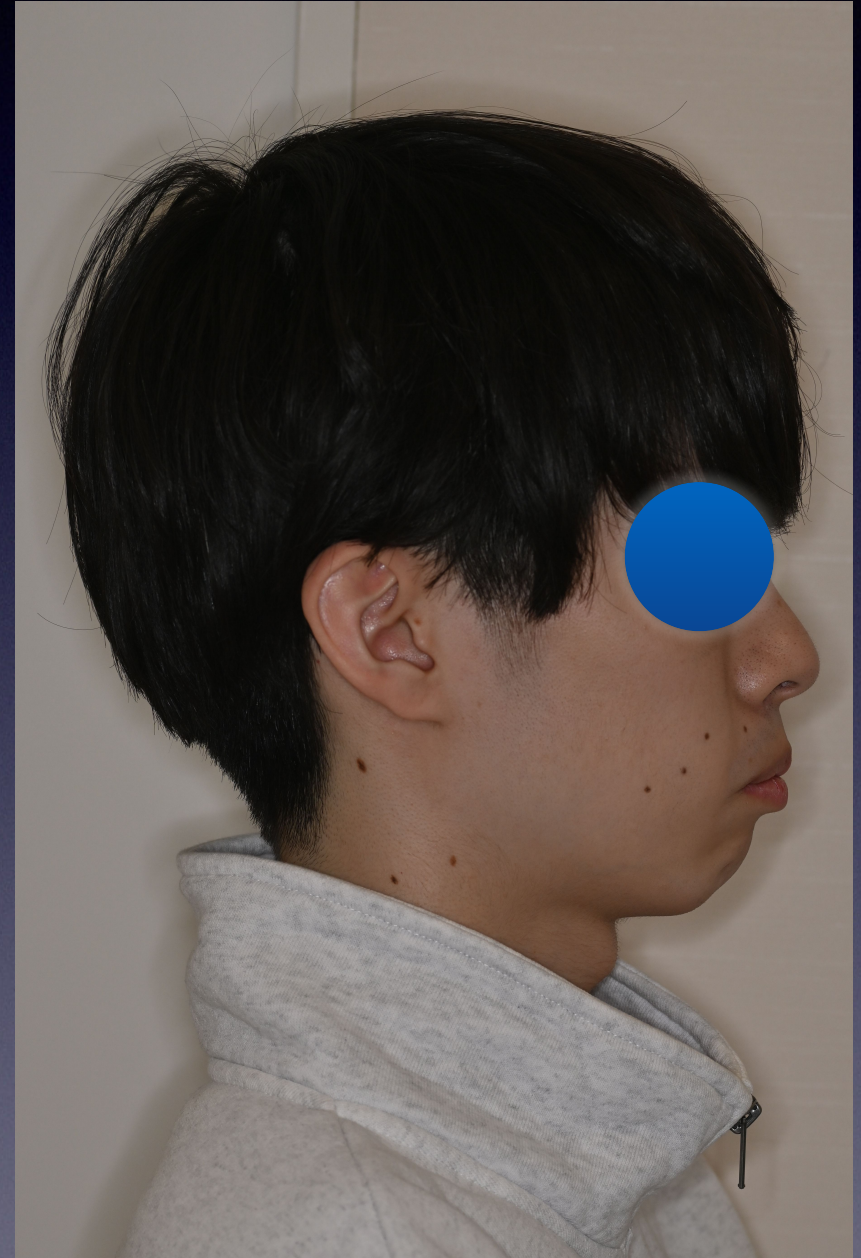

口腔内写真



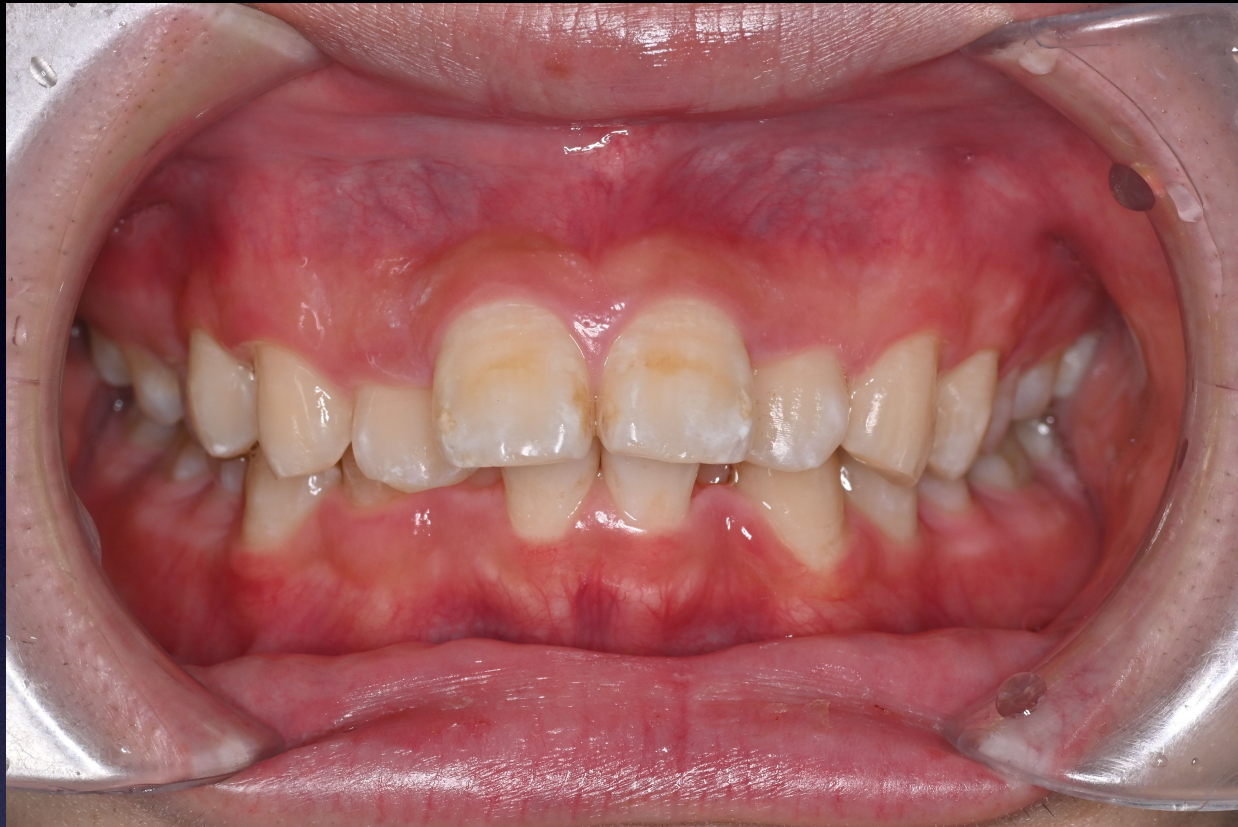

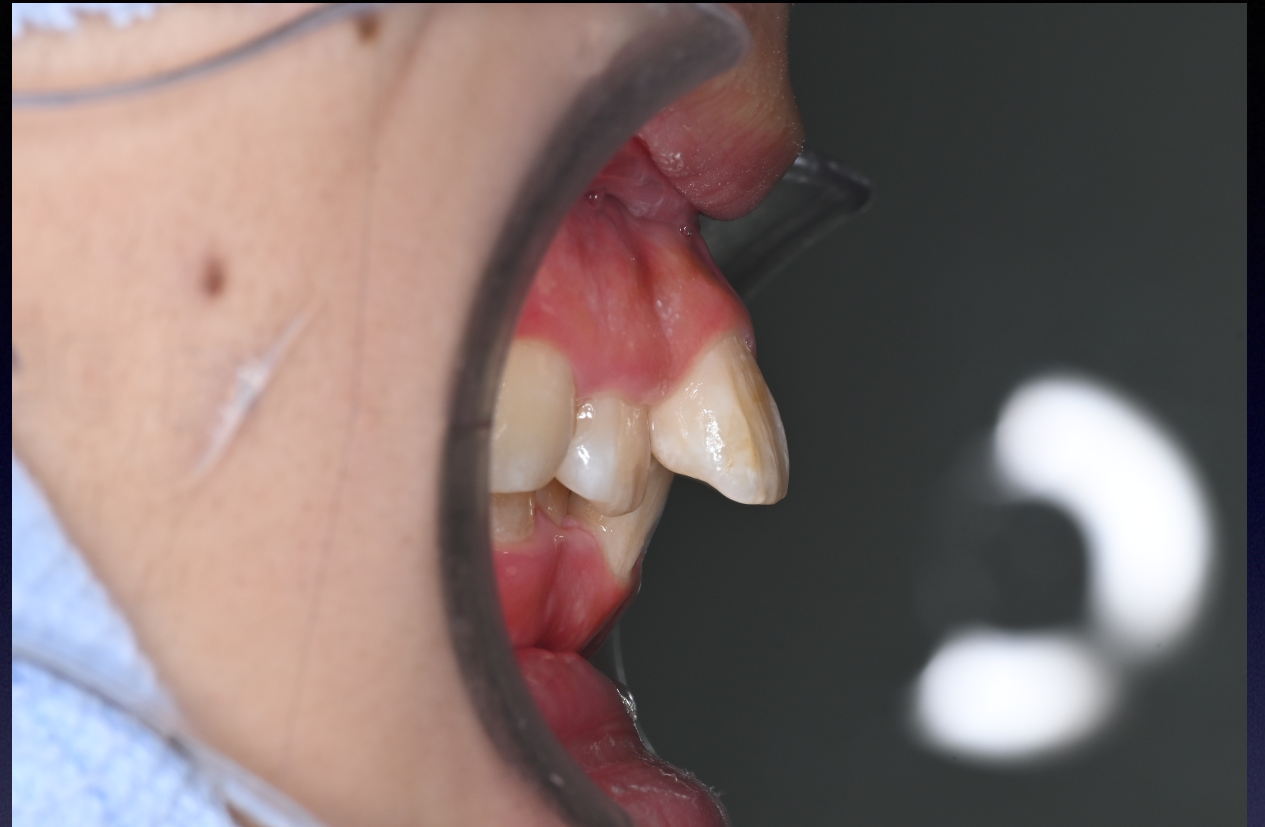

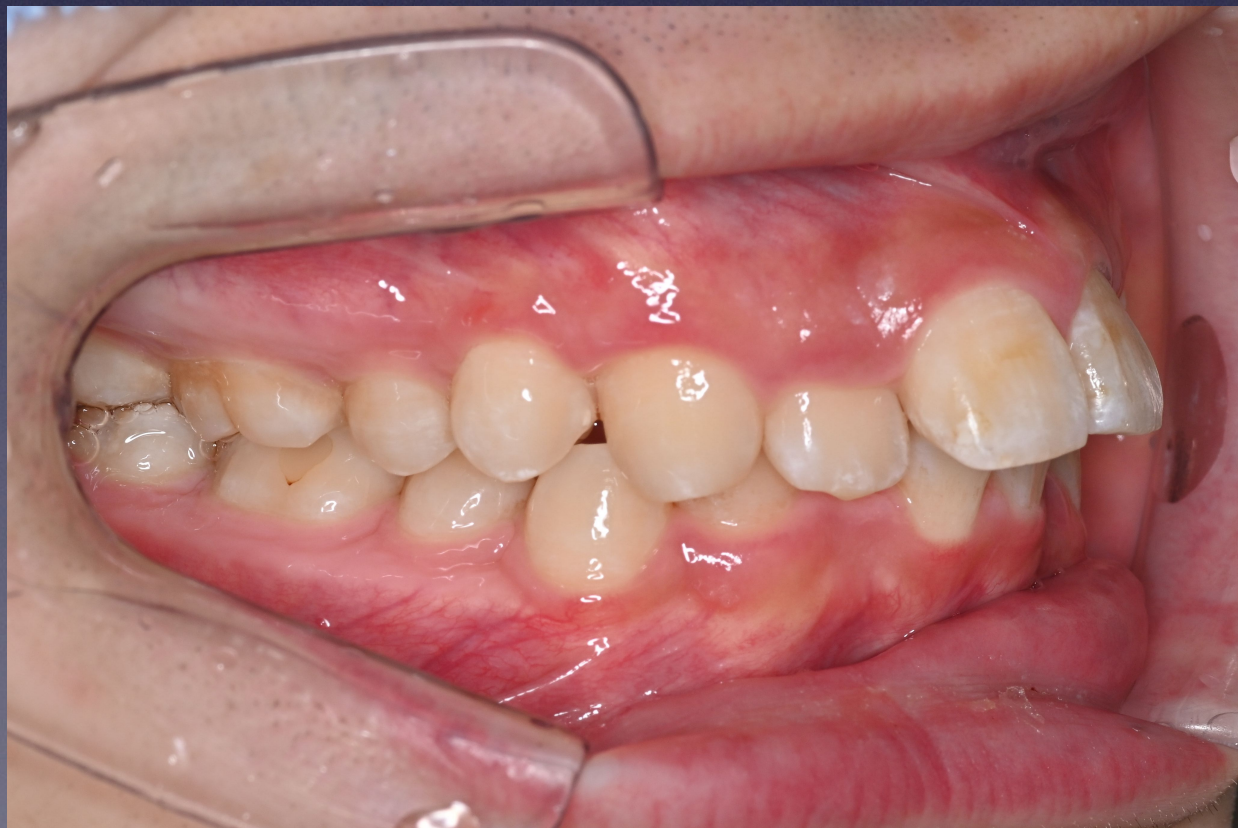

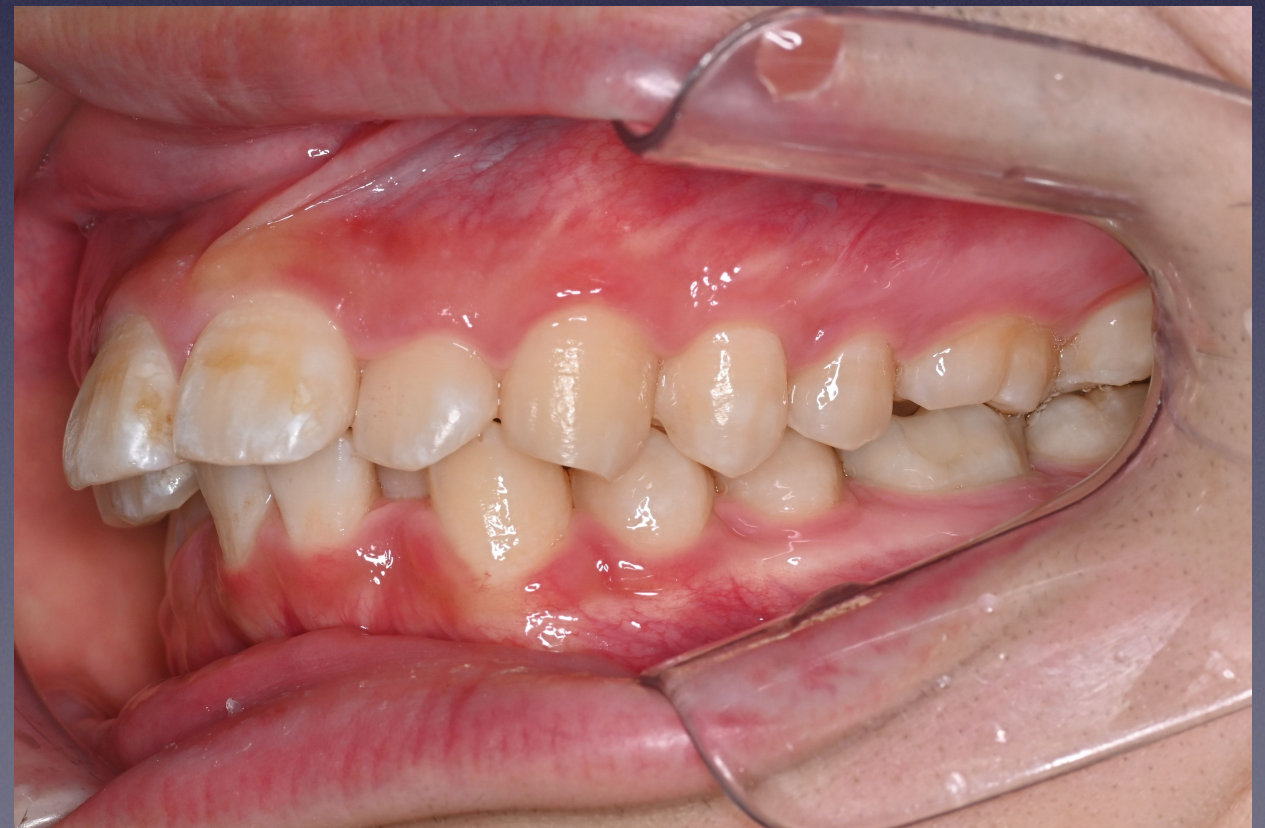

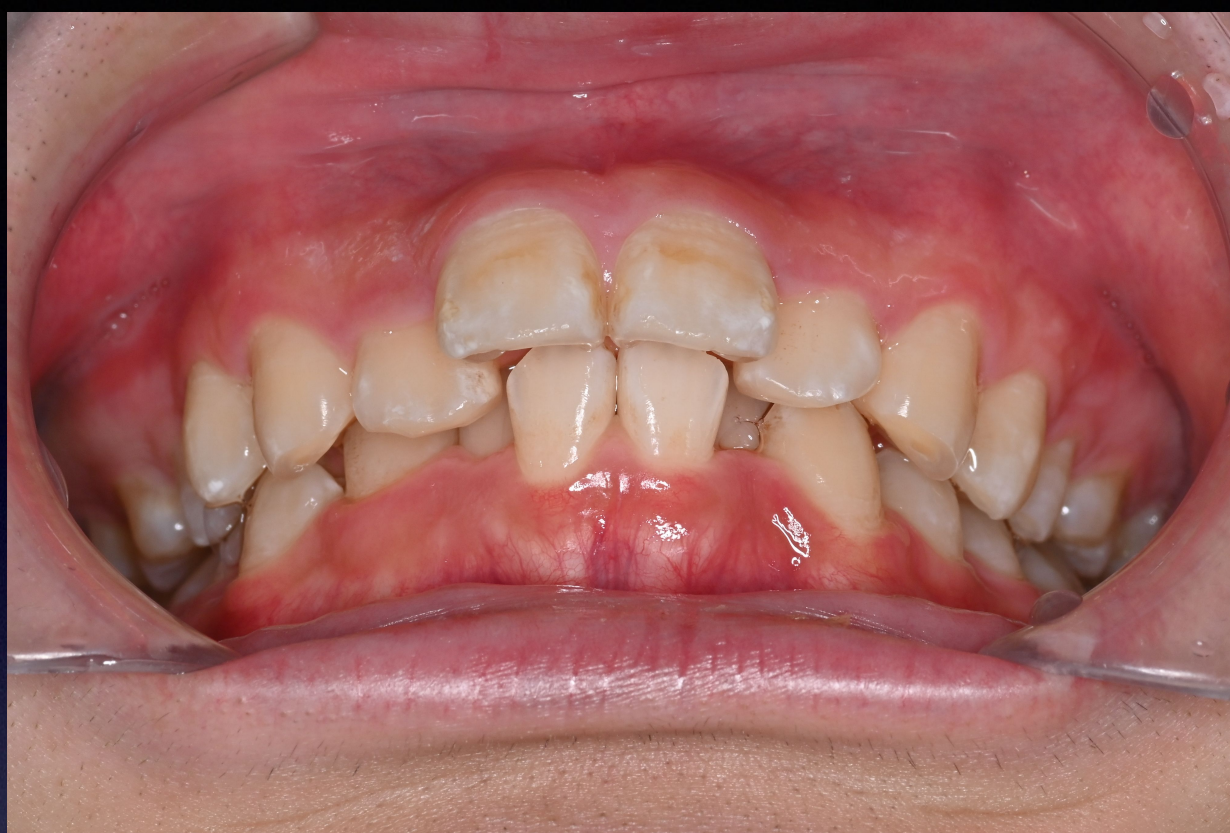

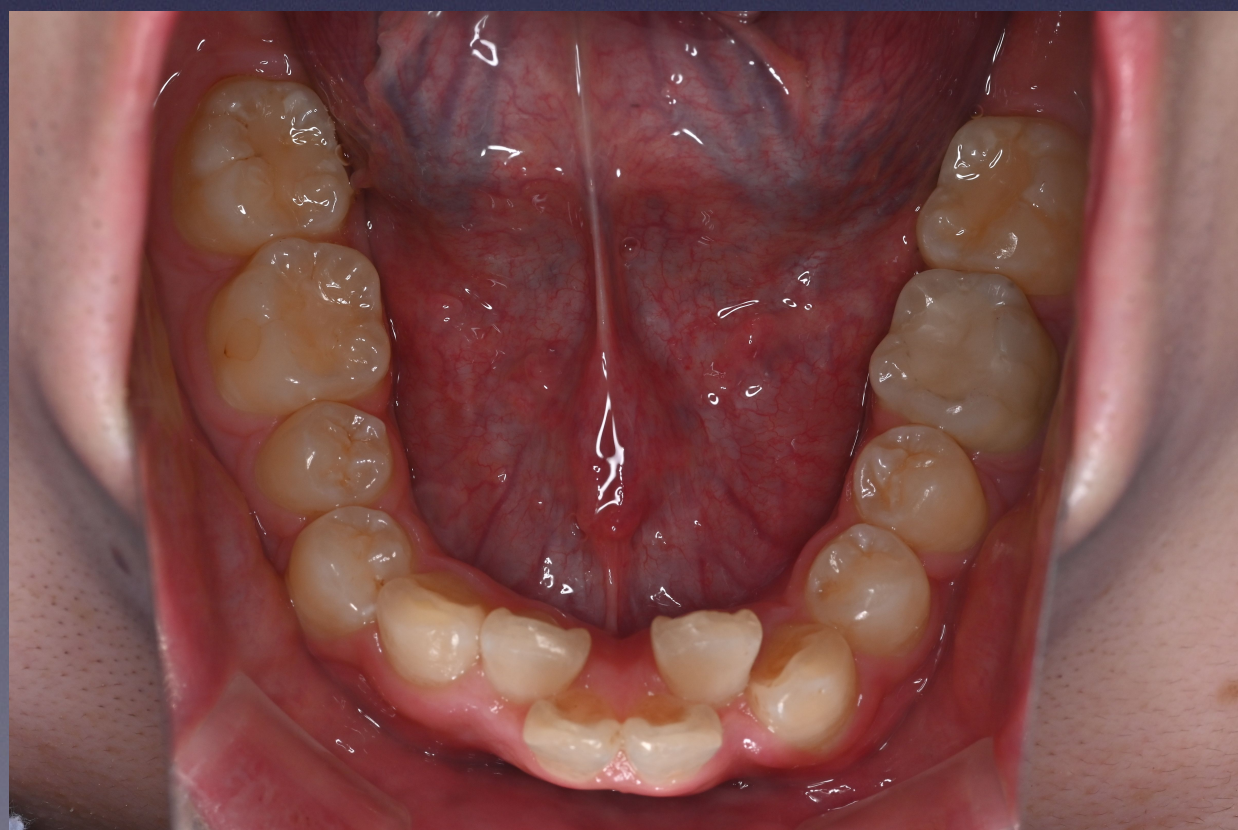

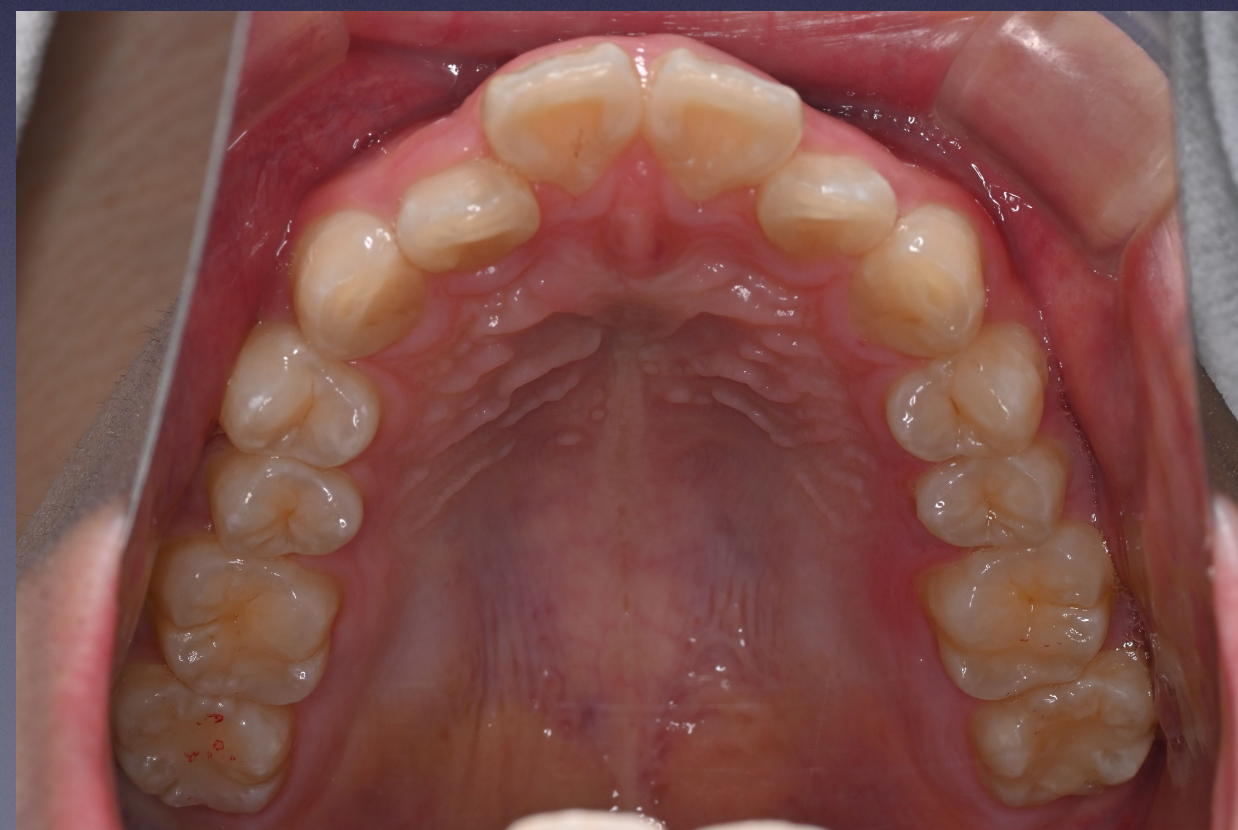

模型評価

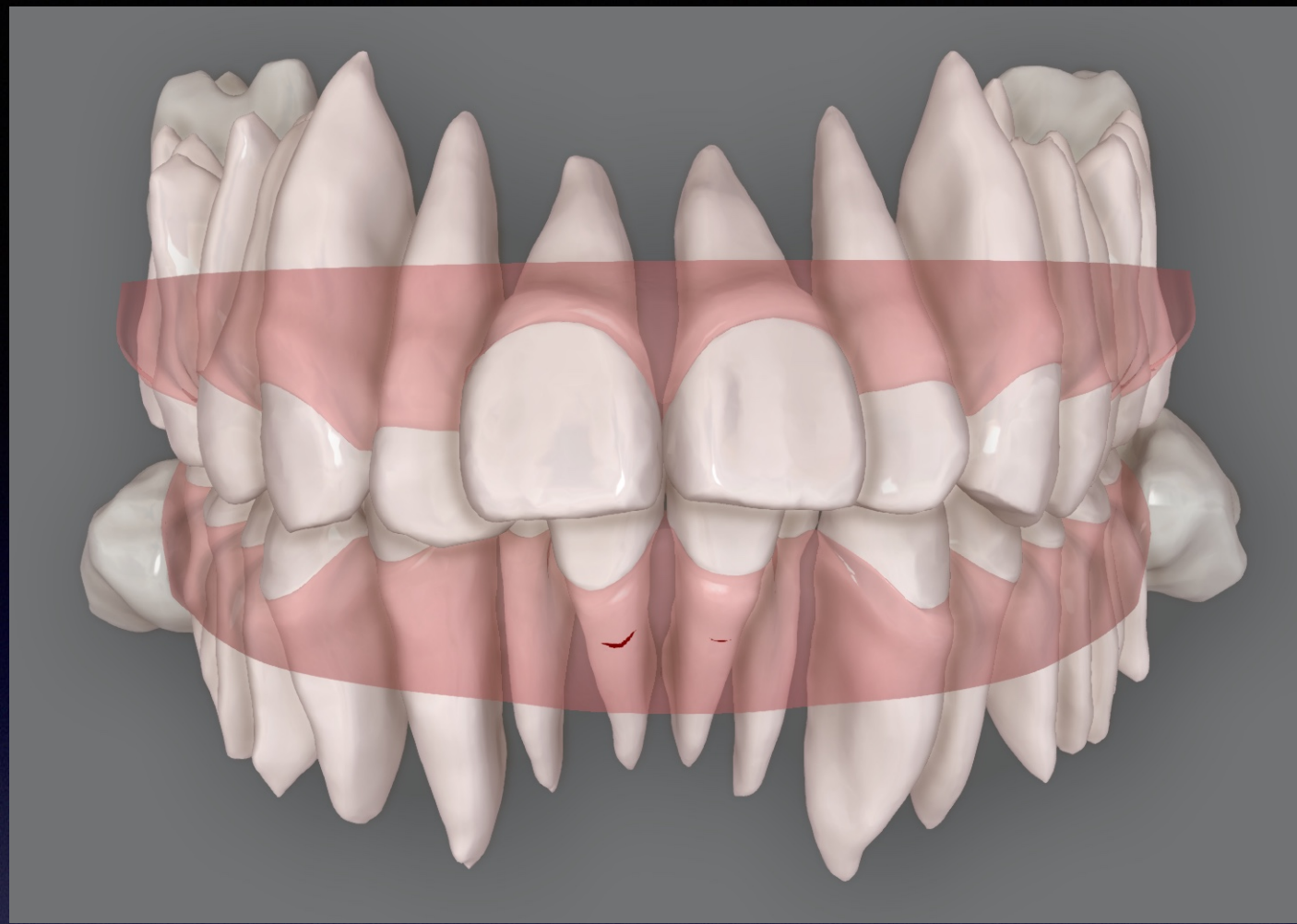

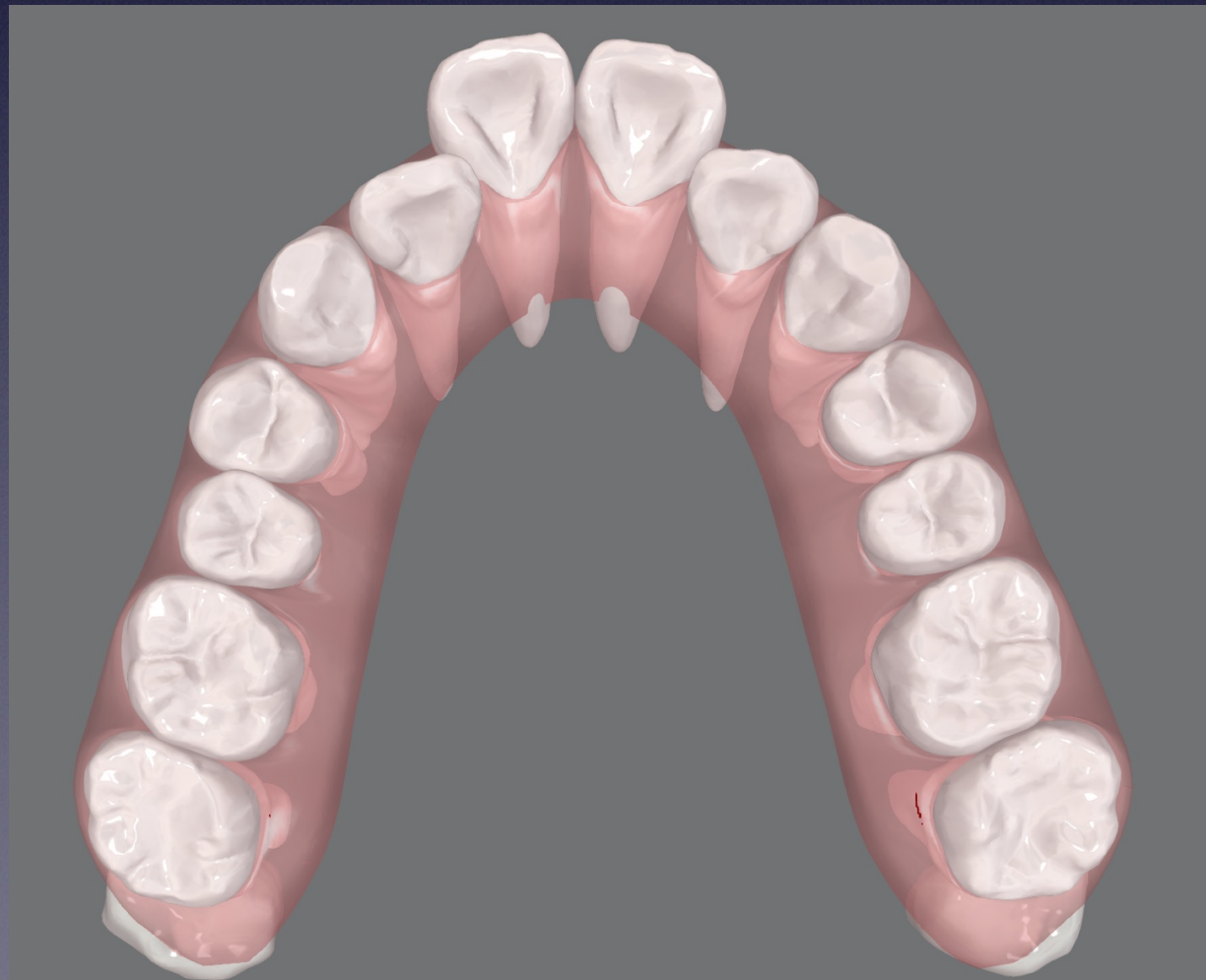

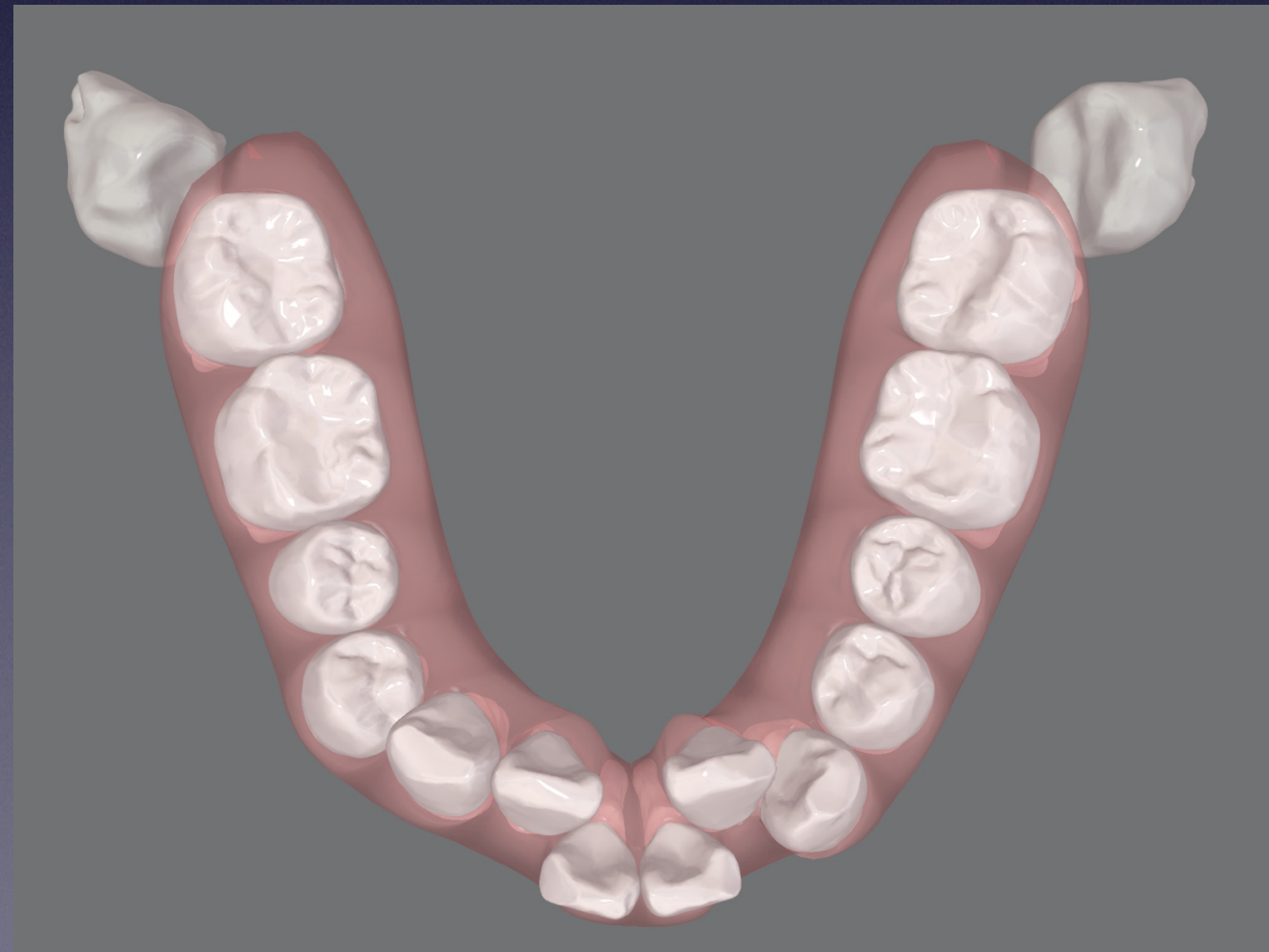

ALD

ALDおよびL1-NBは
側切歯をもとに算出

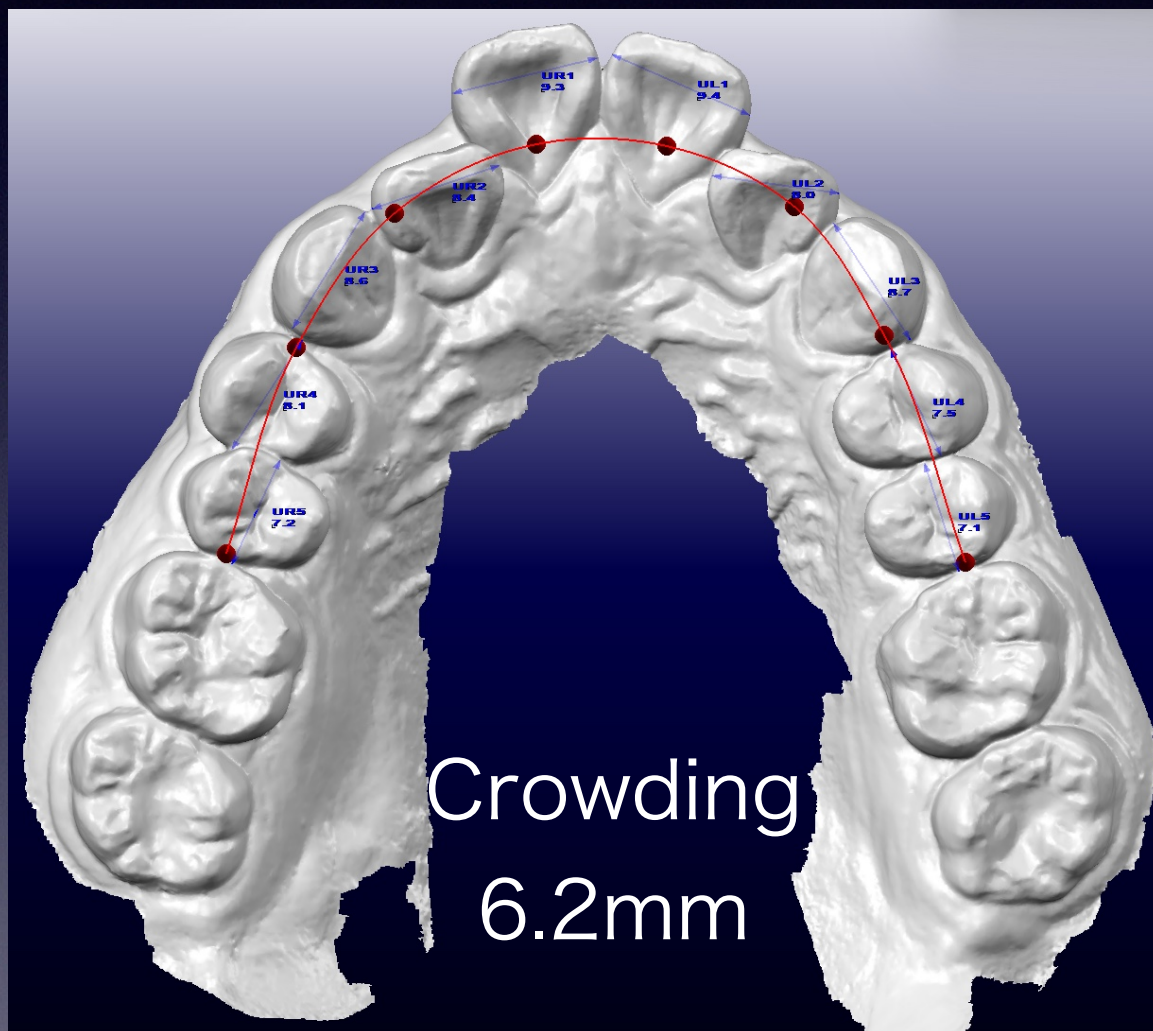

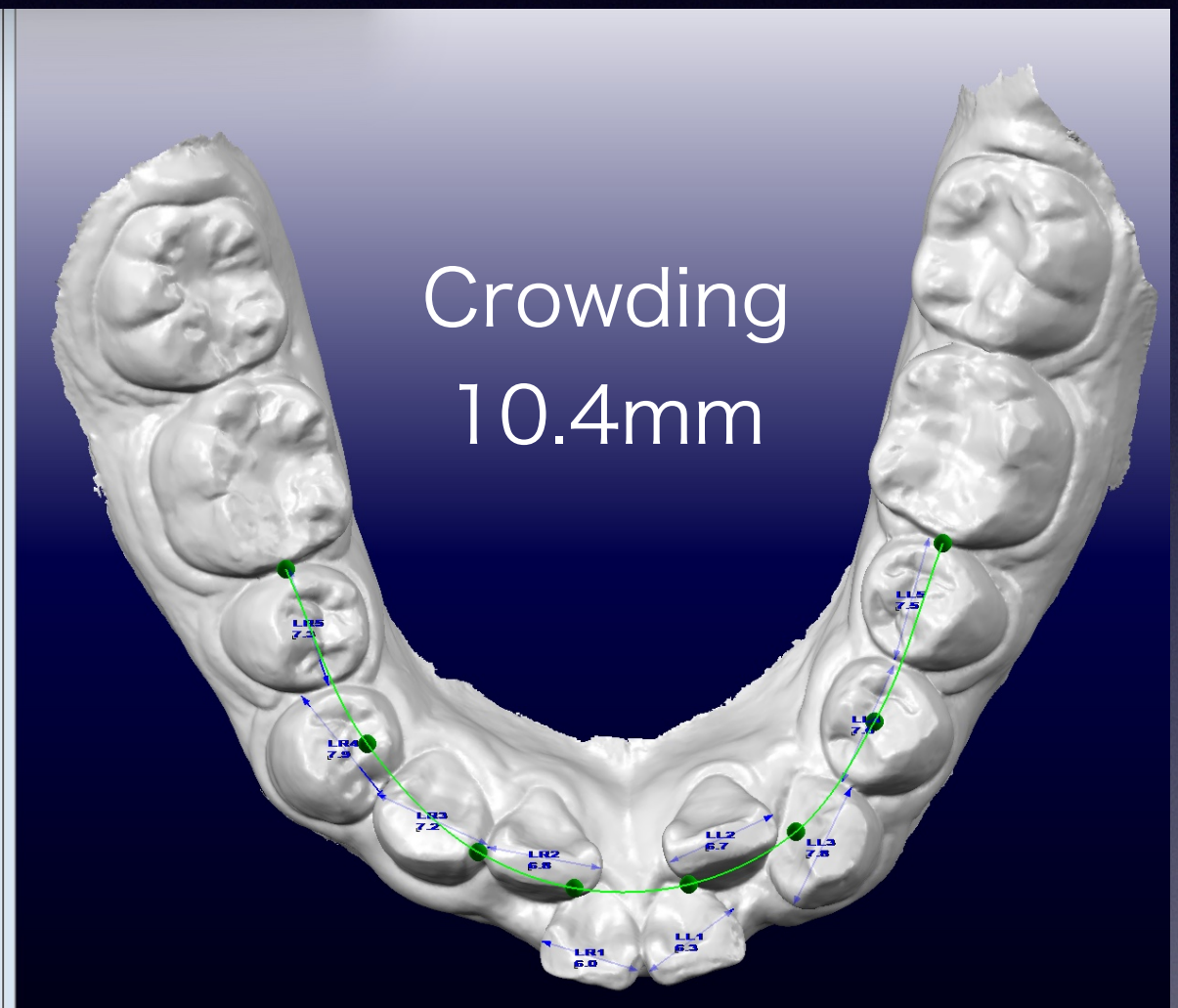

臼齒關係



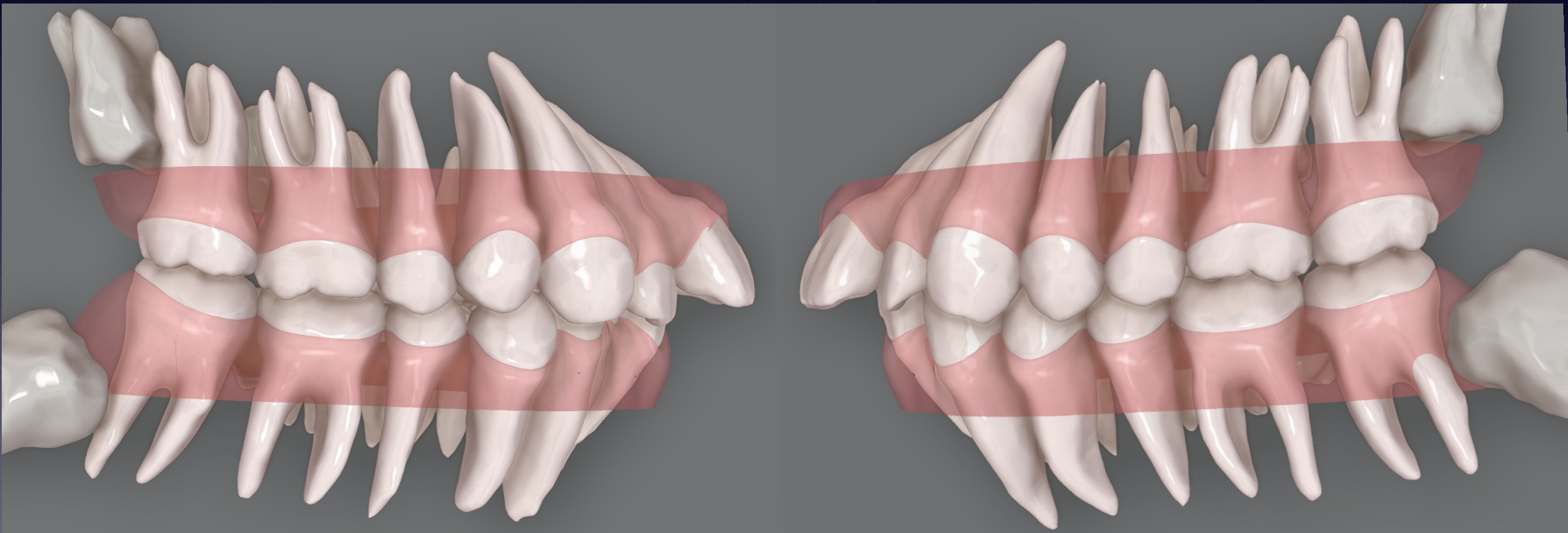

End-on Class 2 Division 1

Curve of Spee





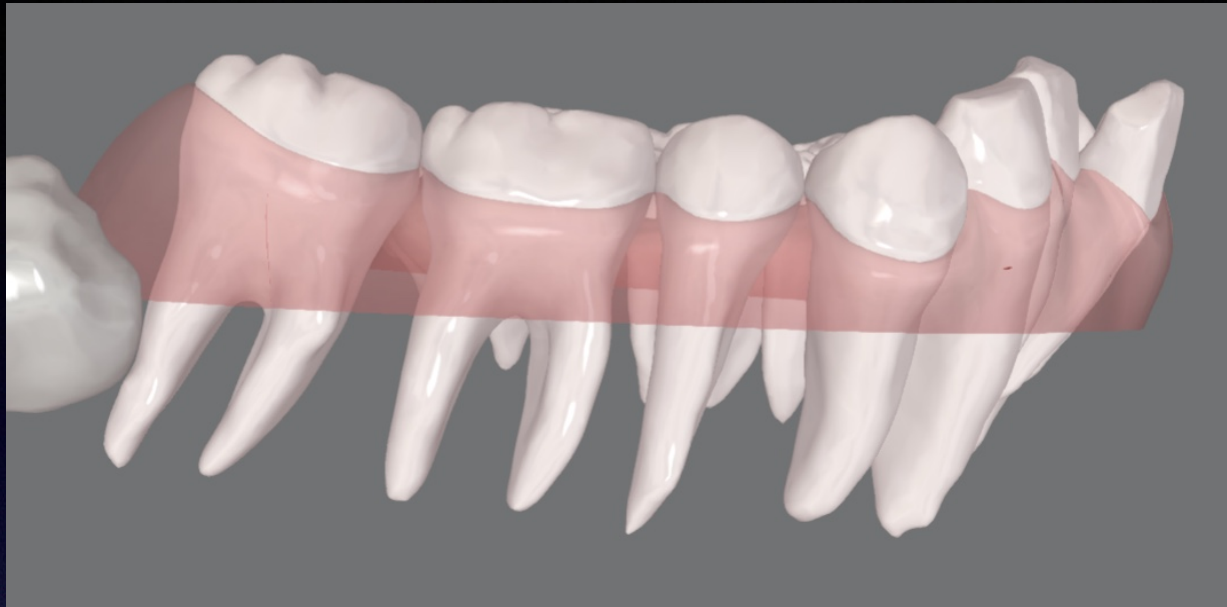

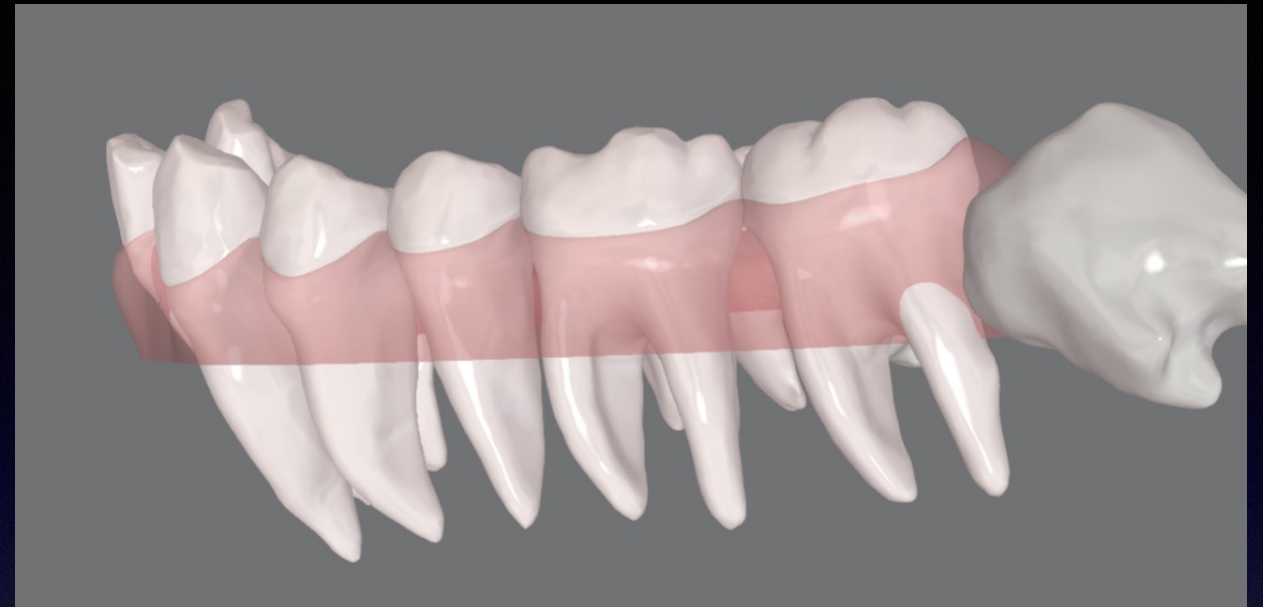

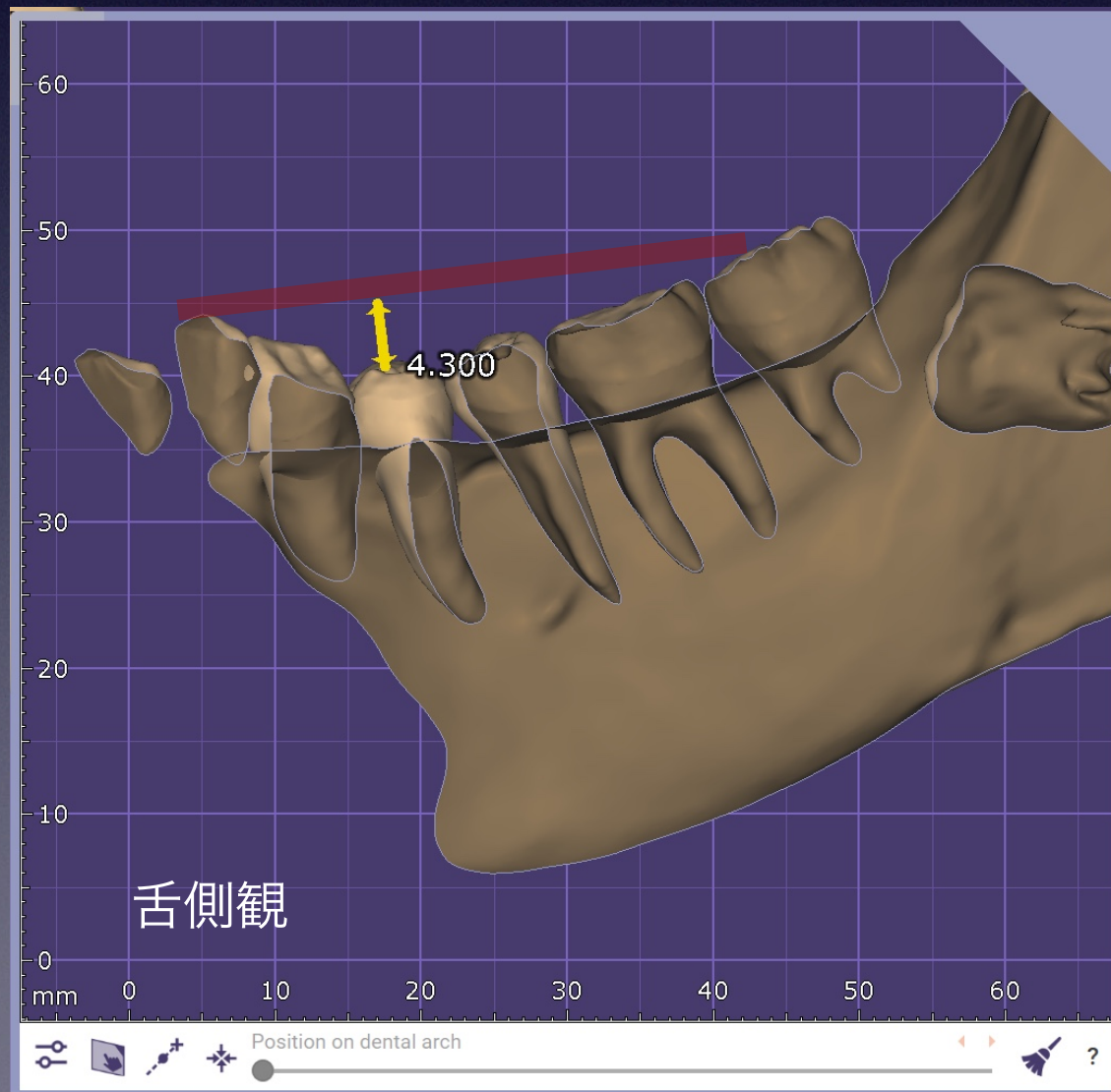

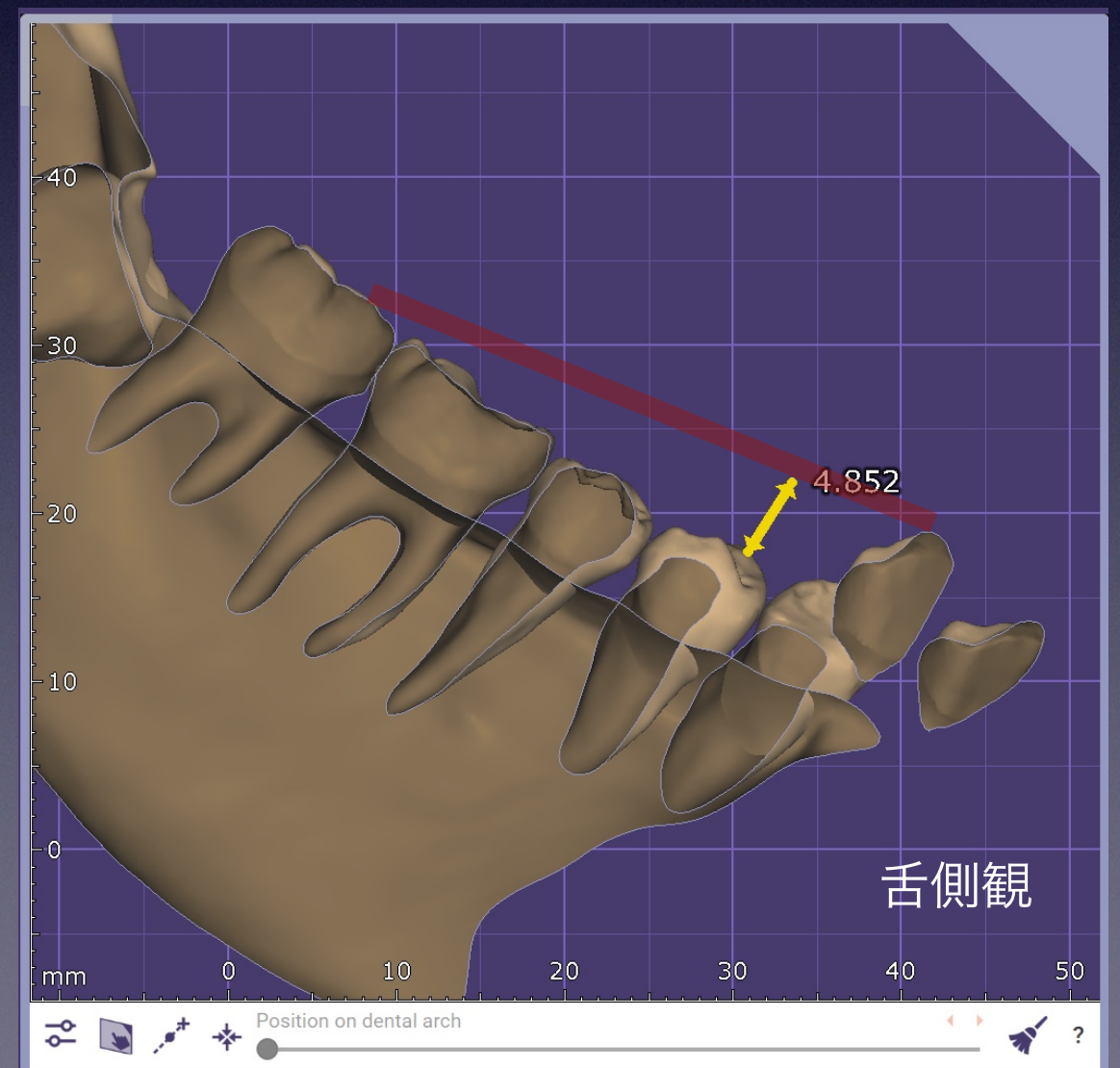

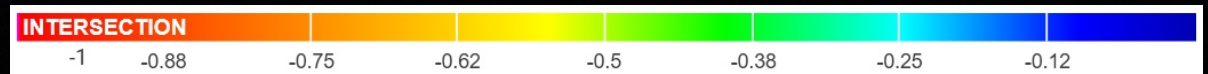

ICP
End-on
Class 2



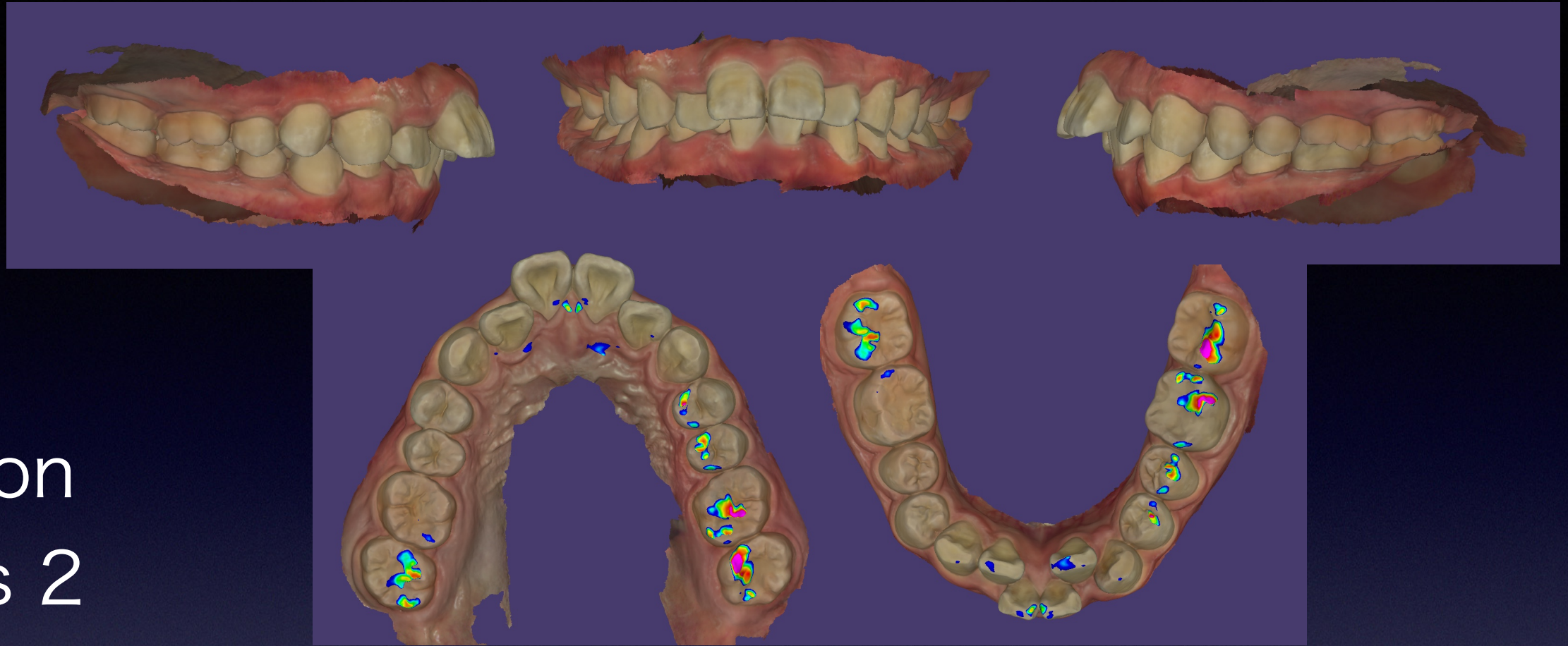

CR
Class 1



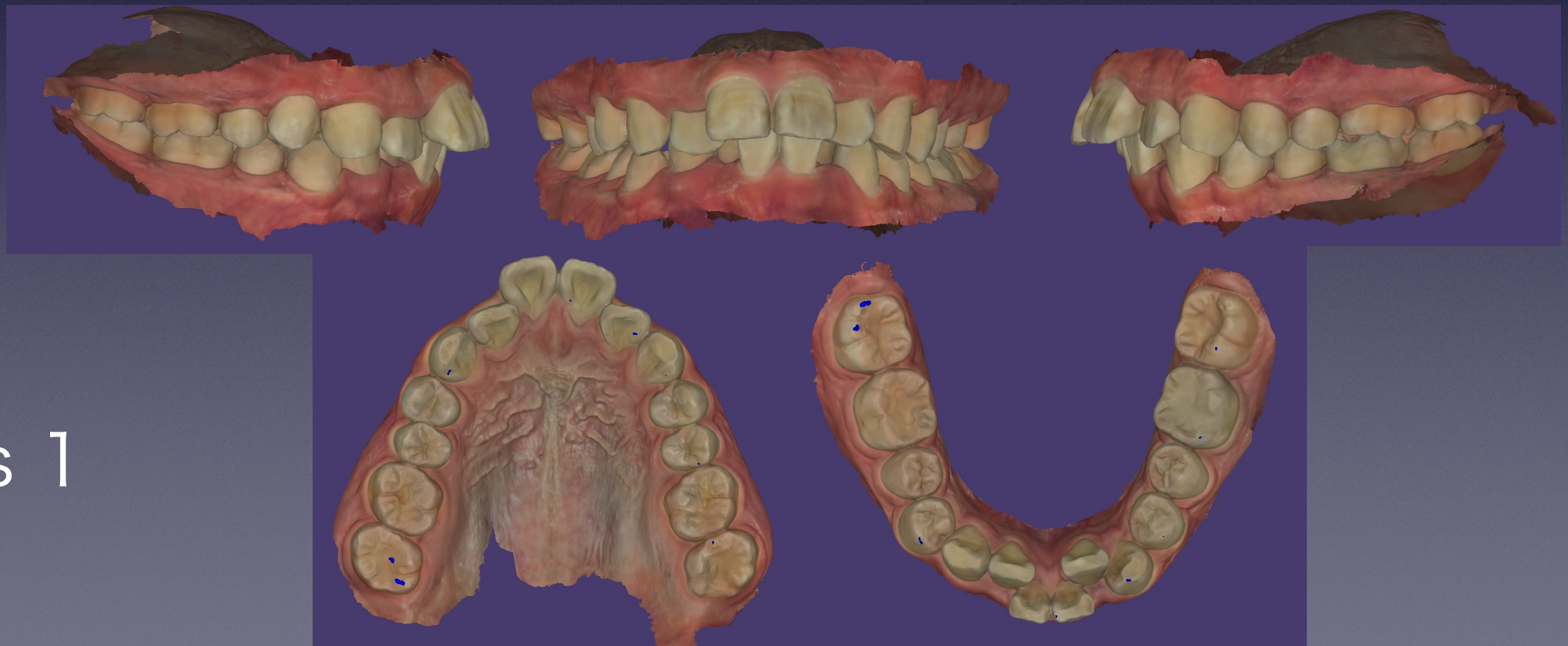

パノラマレントゲン写真

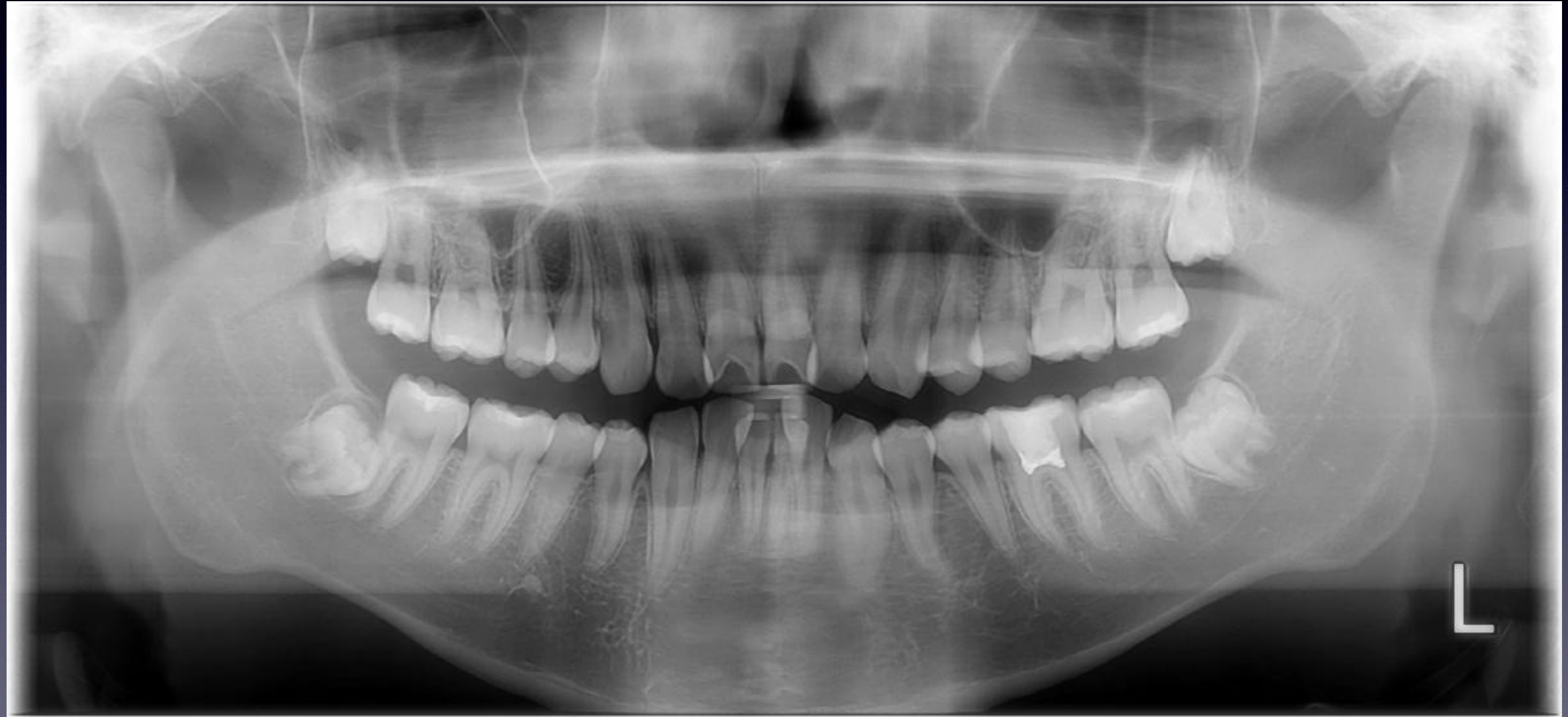

セファロ分析



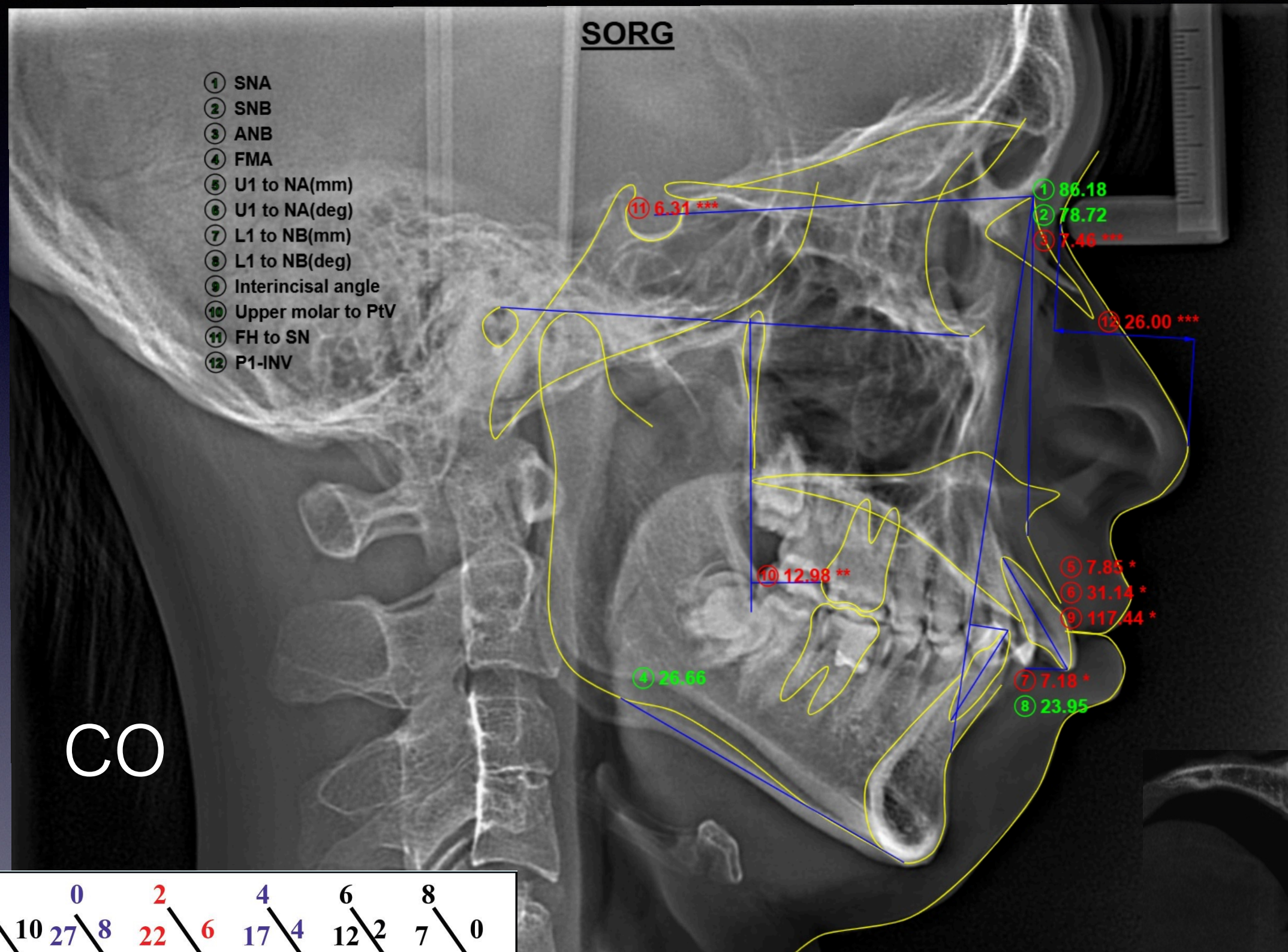

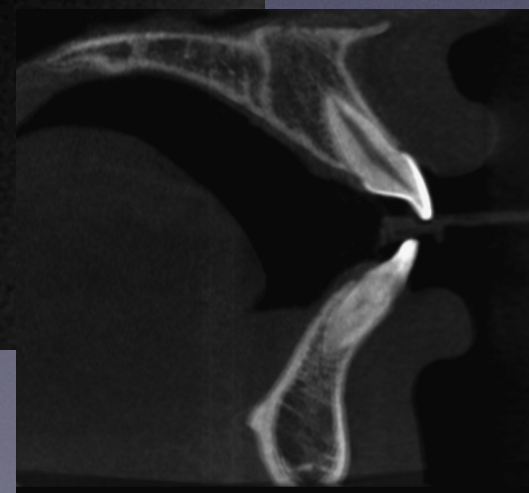

-4	-2	0	2	4	6	8
37/12	32/10	27/8	22/6	17/4	12/2	7/0
17.5/3	20/4	22.5/5	25/6	27.5/7	30/8	32.5/9

セファロ分析



	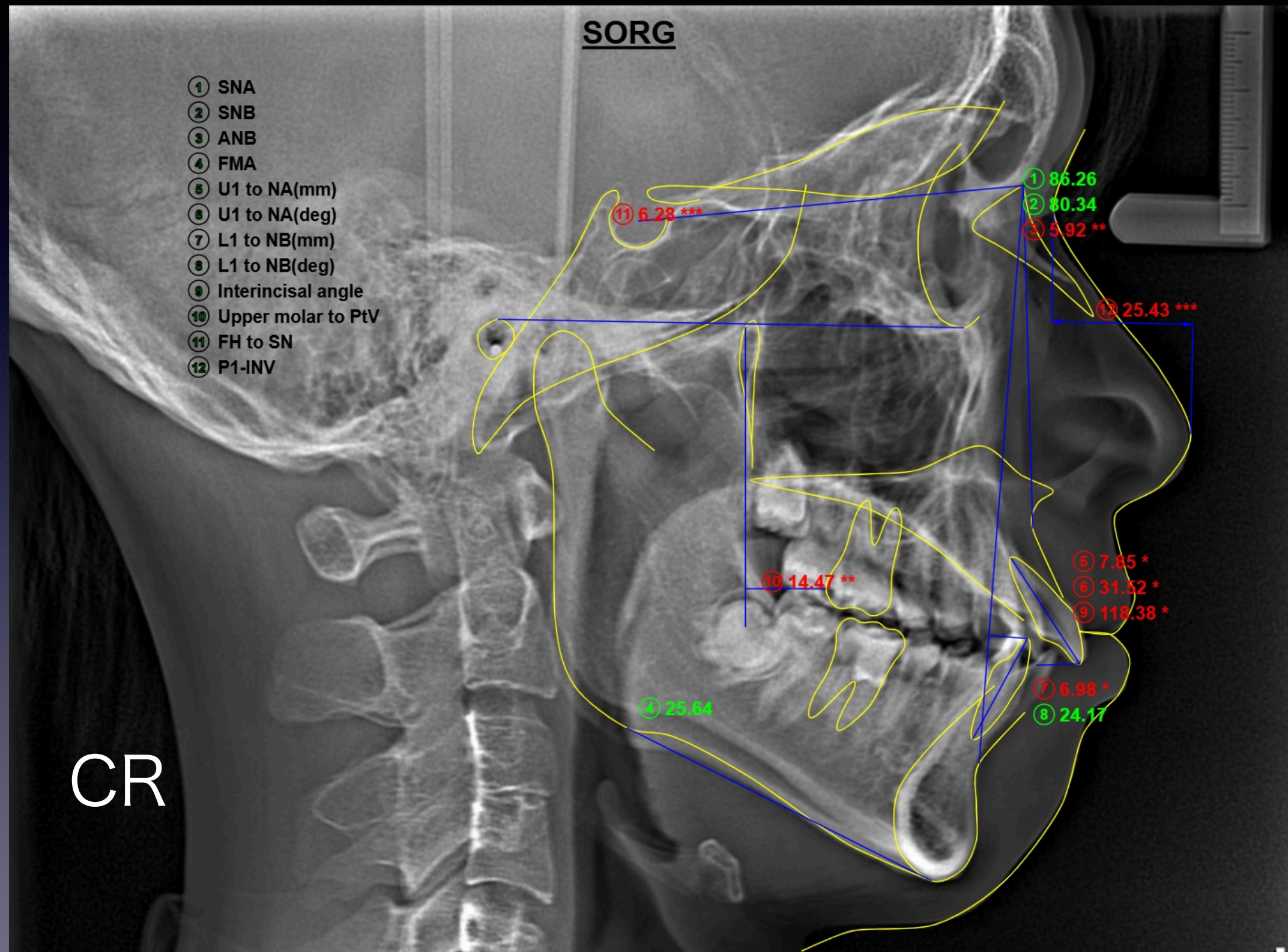 S.O.R.G	Pt名
SNA	82° (FH to SN 補正)	86 (補正不要)
SNB	80	79
ANB	2	7
U1 to NA (mm)	6	8
U1 to NA (angle)	22	32
L1 to NB (mm)	6	7
L1 to NB (angle)	25	24
U1 to L1	131	118
FMA	26	27
FH to SN	7 or 6	6 (WNR)
U6-PTV	age +2	13
OM angle	16	NA
McNamara line	1±2	NA

プロフィール



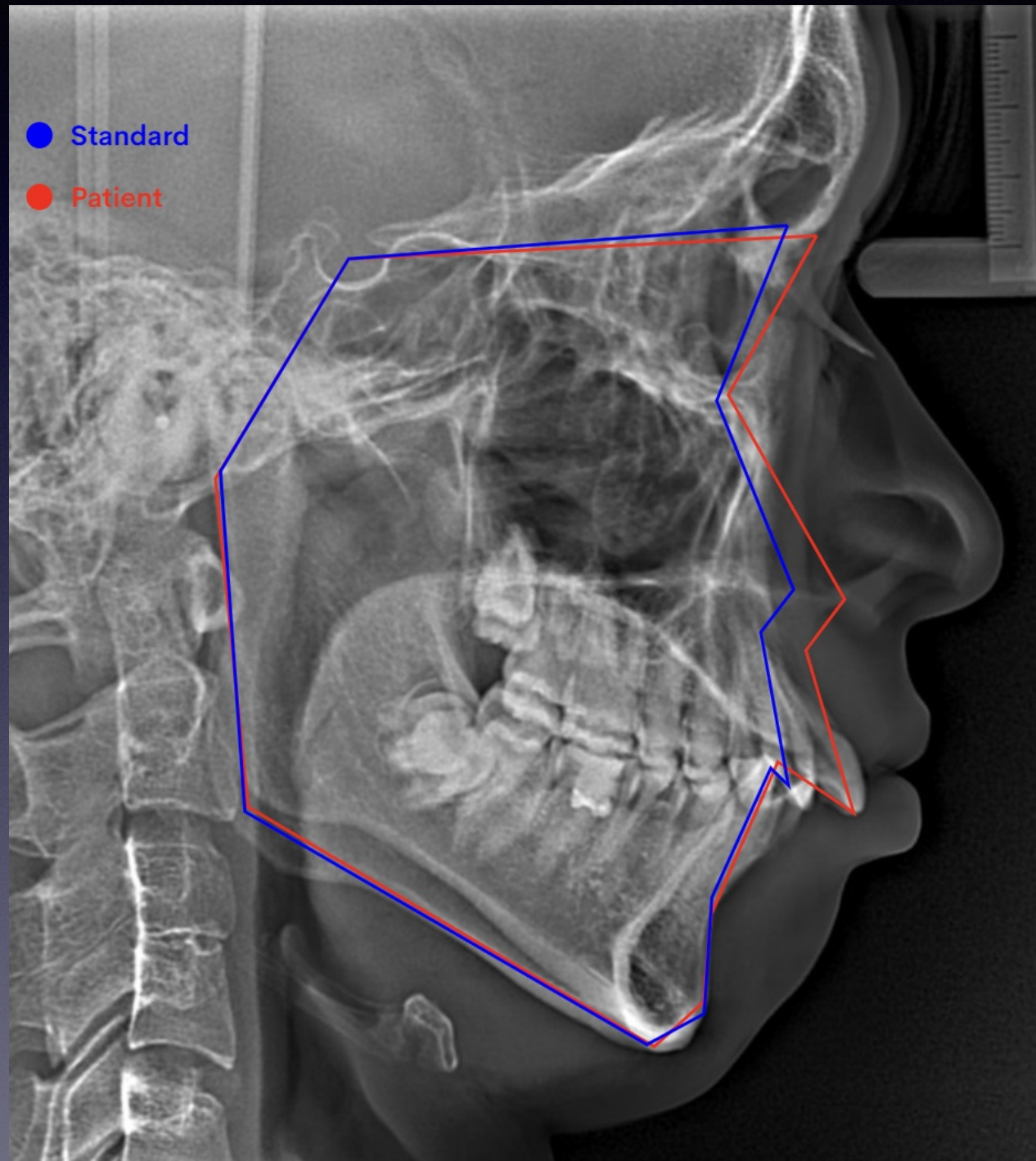

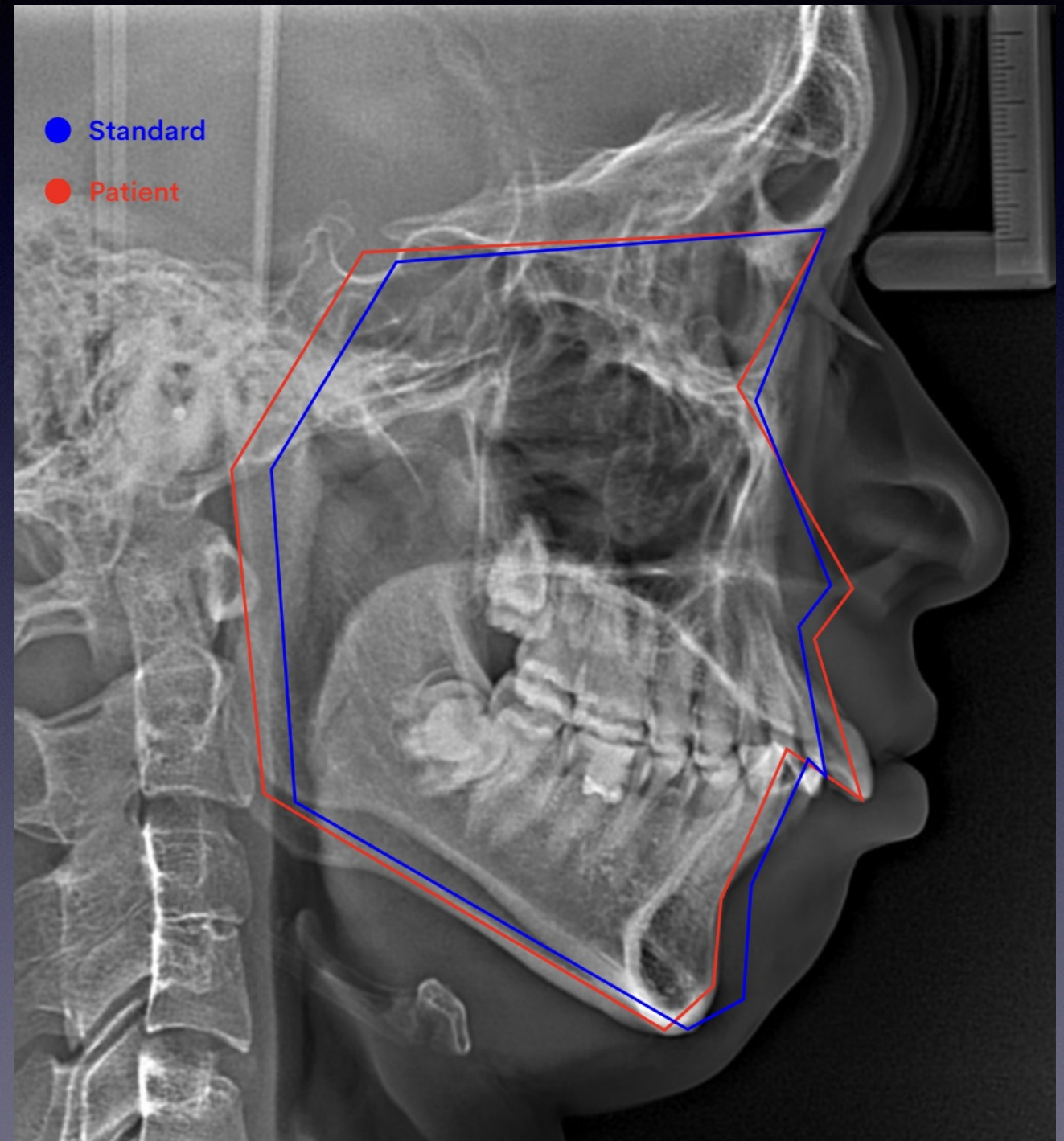

$$\begin{array}{r} 4 \\ 17 \overline{) 4} \\ 27.5 \\ \underline{7} \end{array}$$

Box Score

	+	—
Discrepancy		10
Curve of Spee		5
Relocation L1	0	
Extraction (上5-6間TADs)	15	0
Totals	15	15
Net		0

BOLTON ANALYSIS

患者の分析

上顎	8.6	8.4	9.5	9.6	8.2	8.6	52.9
歯番	3	2	1	1	2	3	合計
下顎	7.3	6.8	6.1	6.1	6.9	7.4	40.6

過剰量

0.1mm

診断名：

上顎の過成長を伴う骨格性2級、 歯性2級1類叢生

治療方針：全4抜歯、 架橋固定 (TADs)

手順

1. TADs: 15/16 & 25/26
2. banding: upper 6s & 7s
3. bonding: upper 1s, 2s, 3s, 5s
4. 便宜抜歯: upper 4s
5. levelling & alingnment
6. 顎位の再評価